# Пациентку с пересаженными почками спасли хирурги в Новосибирске

30.05.2022



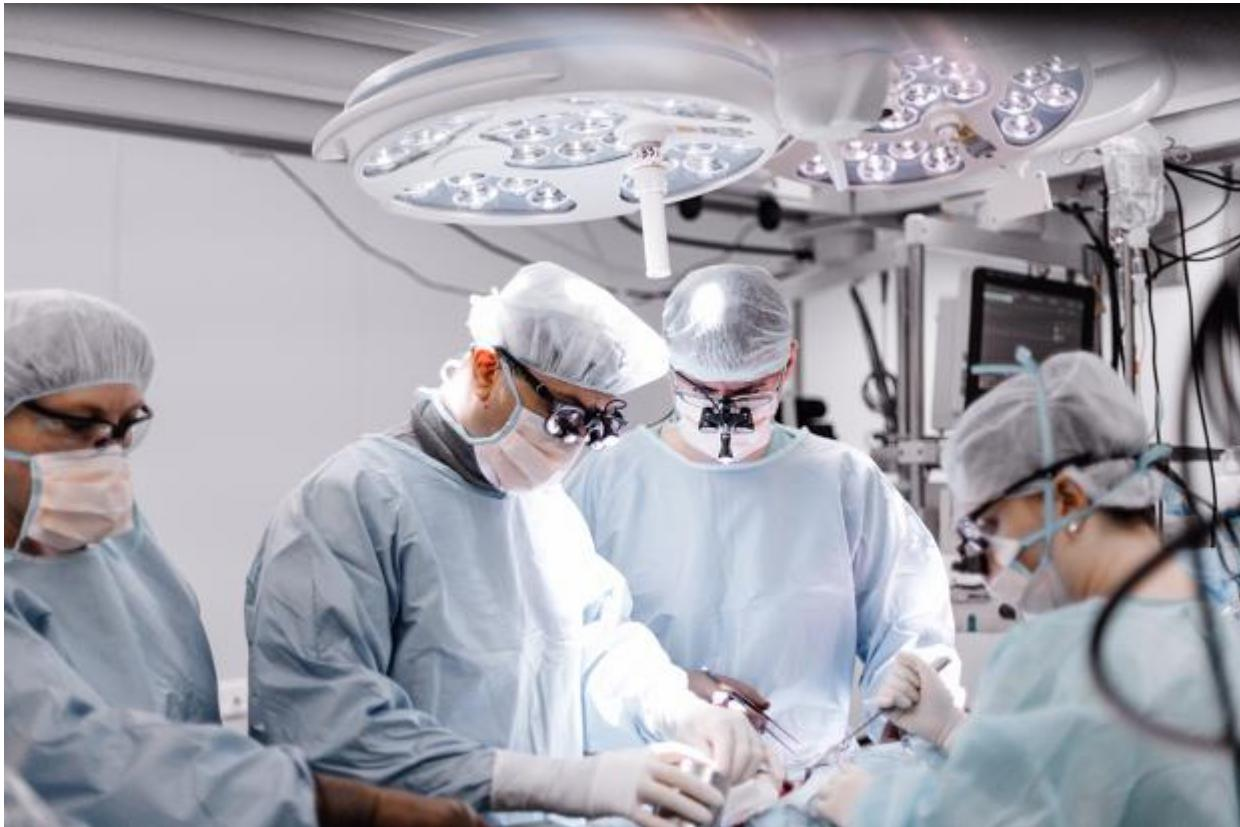

Сибирячка перенесла несколько операций по пересадке почек, но безуспешно, донорские органы не прижились. Через несколько лет в области ранее имплантированной почки в правой подвздошной области у пациентки развилась аневризма – мешотчатое расширение сосуда. Аневризма наполнялась артериальной кровью и могла в любой момент лопнуть, спровоцировать внутреннее кровотечение.

Жительница Омска попала с аневризмой в клинику Мешалкина, где ей провели эндоваскулярное протезирование пораженного сегмента сосуда с полным выключением аневризмы из кровотока.

«У больных, находящихся на хроническом гемодиализе, происходит деформация структуры артериальной стенки, в связи с чем сосуды становятся очень хрупкими», – рассказывает заведующий кардиохирургическим отделением сосудистой патологии и гибридных технологий Павел Игнатенко.

Малоинвазивный метод заключается в замене пораженного участка артерии с использованием специального протеза, вводимого в полость сосуда через бедренную артерию под контролем рентгеноустановки. Эта технология позволяет избежать открытого хирургического вмешательства и снижает количество осложнений.