

# 15 больших камней достали из пациента новосибирские хирурги

24.07.2025



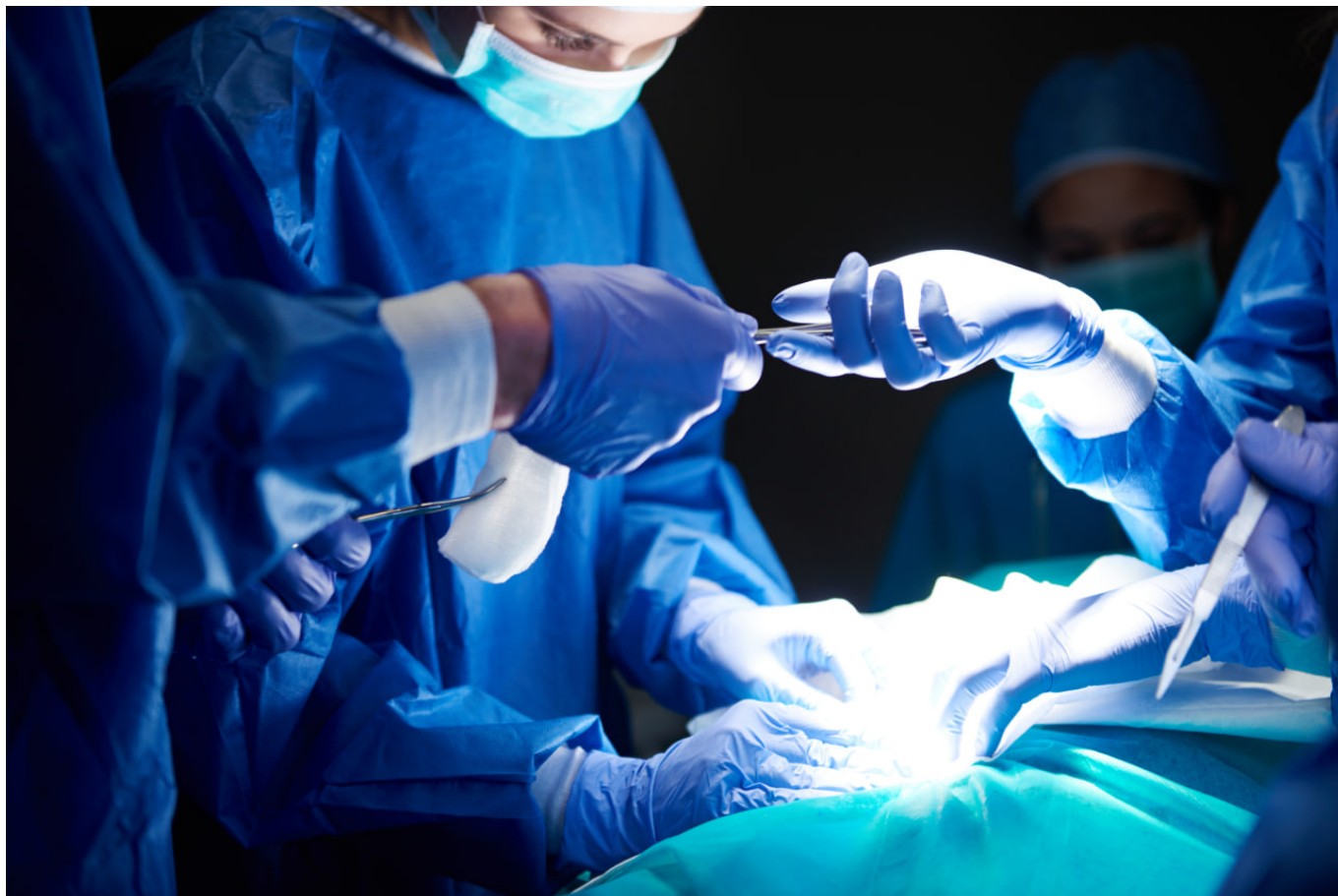

Необычный пациент поступил в Новосибирскую областную больницу. У мужчины была обнаружена редкая анатомическая особенность – диаметр его желчного протока составлял 30 миллиметров в то время, как нормой является 8. Из-за этого стали образовываться камни и оставаться в протоках. Об этом рассказали в пресс-службе медучреждения.

Сначала у мужчины подозревали рак желчного пузыря в одной из местных больниц, но диагноз оказался ошибочным. Уже в областном медицинском центре ему провели все необходимые обследования и установили, что его жизни угрожала не онкология, а забитый желчный проток.

«Во время операции мы извлекли из желчных протоков и желчного пузыря полтора десятка камней, и все солидного размера. Объяснить этот феномен можно именно тем, что просвет желчного протока у пациента в несколько раз больше нормы. Камни „проскакивали“ по нему свободно, безболезненно, и, падая в желчный пузырь, накапливались там и продолжали расти», – рассказал заведующий хирургическим отделением Геннадий Толстых.

Врачи не только извлекли камни, но также и удалили желчный пузырь, соединив

аномально большой проток с двенадцатиперстной кишкой напрямую. У пациента продолжают образовываться новые камни, но теперь, благодаря действиям хирургов, они не смогут накапливаться и расти, потому что будут попадать сразу в кишечник и выходить естественным путём.

Ранее мы писали, что в Новосибирске [врачи пересадили кожу новосибирцу с живота на место ожога](#).

*Андрей Лактионов*