

# Новосибирские хирурги вытащили из мозга маленькой девочки ворс от КИСТОЧКИ

10.06.2016



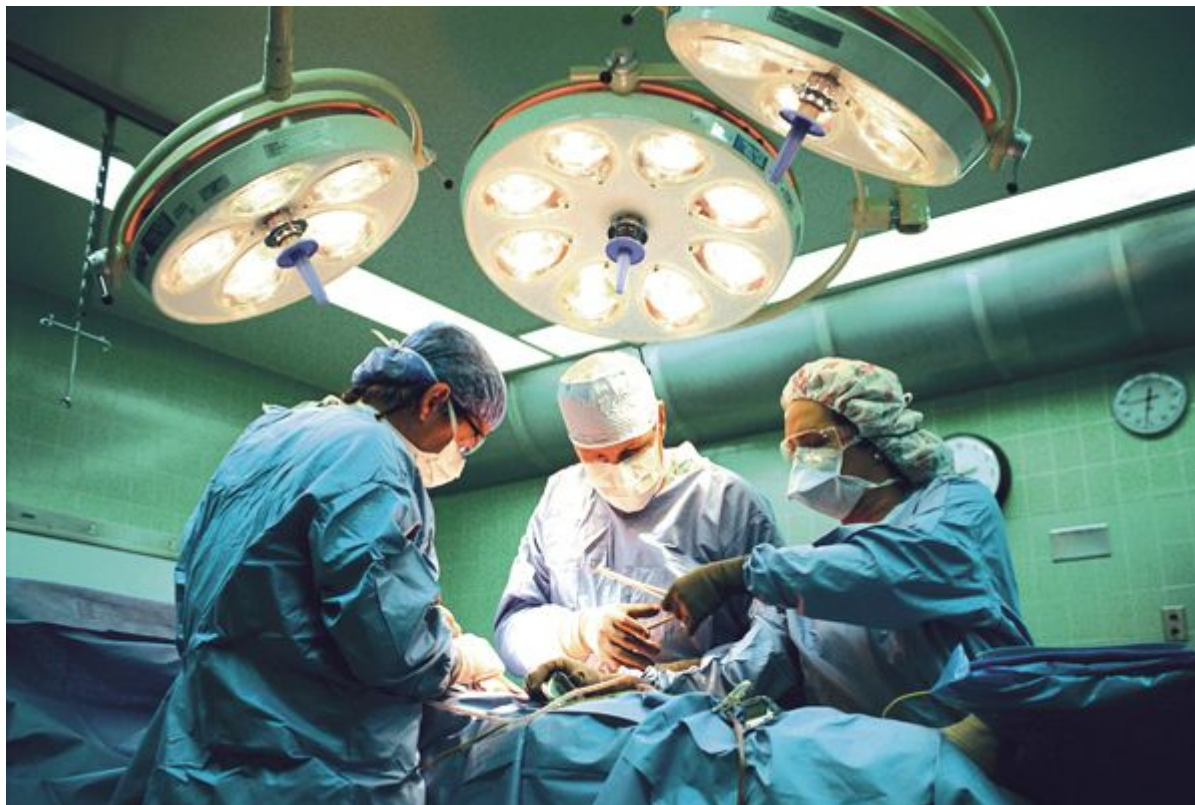

Трехсантиметровая щетина кисточки проникла в мозг ребенка, когда малышка дома 22 мая, рисуя и одновременно играя, упала лицом на кисточку. Тогда «металлический наконечник через глазной канал проник в ствол головного мозга».

«Да, такая операция недавно проводилась в нашей клинике», – подтвердила корреспонденту НДН.инфо врач-терапевт, заведующим ФГБУ «Федеральный центр нейрохирургии» Минздрава РФ в Новосибирске Елена Турик.

В больнице Алтайского края сначала доктора увидели у девочки только гематому возле глаза и отправили домой. Но спустя несколько часов у ребенка поднялась высокая температура. Тогда алтайские эскулапы стали подозревать менингит, но вылечить его не смогли и направили девочку к врачам в Новосибирск. В столице Сибири ребенку сделали МРТ, благодаря чему обнаружили в голове у малышки трехсантиметровый фрагмент кисточки. Хирурги провели операцию и убрали его. Врачи утверждают. Что все функции мозга у ребенка сохранились. Девочку уже отправили домой в родной город.

Фото: [novosti-saratova.ru](http://novosti-saratova.ru)